

## Une lésion douloureuse de la cuisse

### *A painful skin lesion of the thigh*

P. del Giudice

[Service d'infectiologie-dermatologie, centre hospitalier intercommunal de Fréjus-Saint-Raphaël]



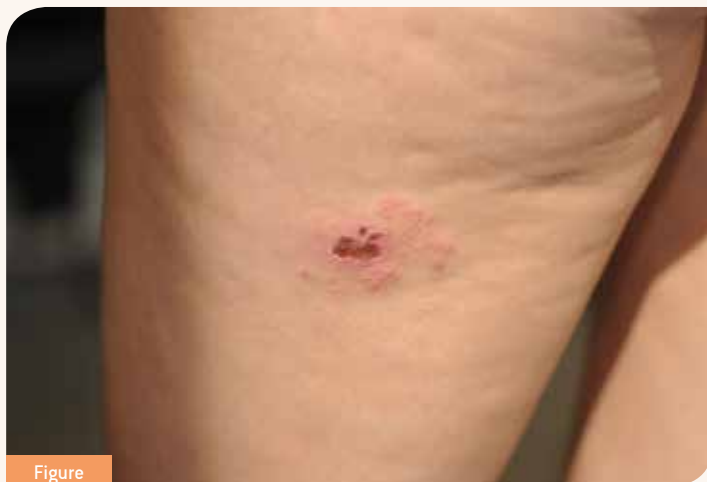

Madame Y, âgée de 32 ans, sans antécédents médicaux ou chirurgicaux notables, est adressée pour des céphalées avec sensations de vertige persistant depuis une dizaine de jours sans fièvre. L'examen clinique montre un méningisme discret sans syndrome méningé franc. Il existe par ailleurs une lésion à la cuisse [figure], douloureuse, apparue en même temps que les autres signes. Elle n'avait jamais présenté de lésion auparavant.

Quel est votre diagnostic ?

L'hypothèse d'une primo-infection herpétique est confirmée par la PCR positive pour HSV-1, la sérologie herpès étant encore négative à ce stade.

Compte tenu de la localisation atypique de l'herpès et de son typage, l'interrogatoire s'oriente plutôt vers une contamination oro-cutanée. Son mari a

rapporté avoir eu une poussée d'herpès labial récente et avoir embrassé son épouse sur les cuisses, confirmant ainsi l'hypothèse.

P. Del Giudice déclare ne pas avoir de liens d'intérêts.